Les muscles du bras



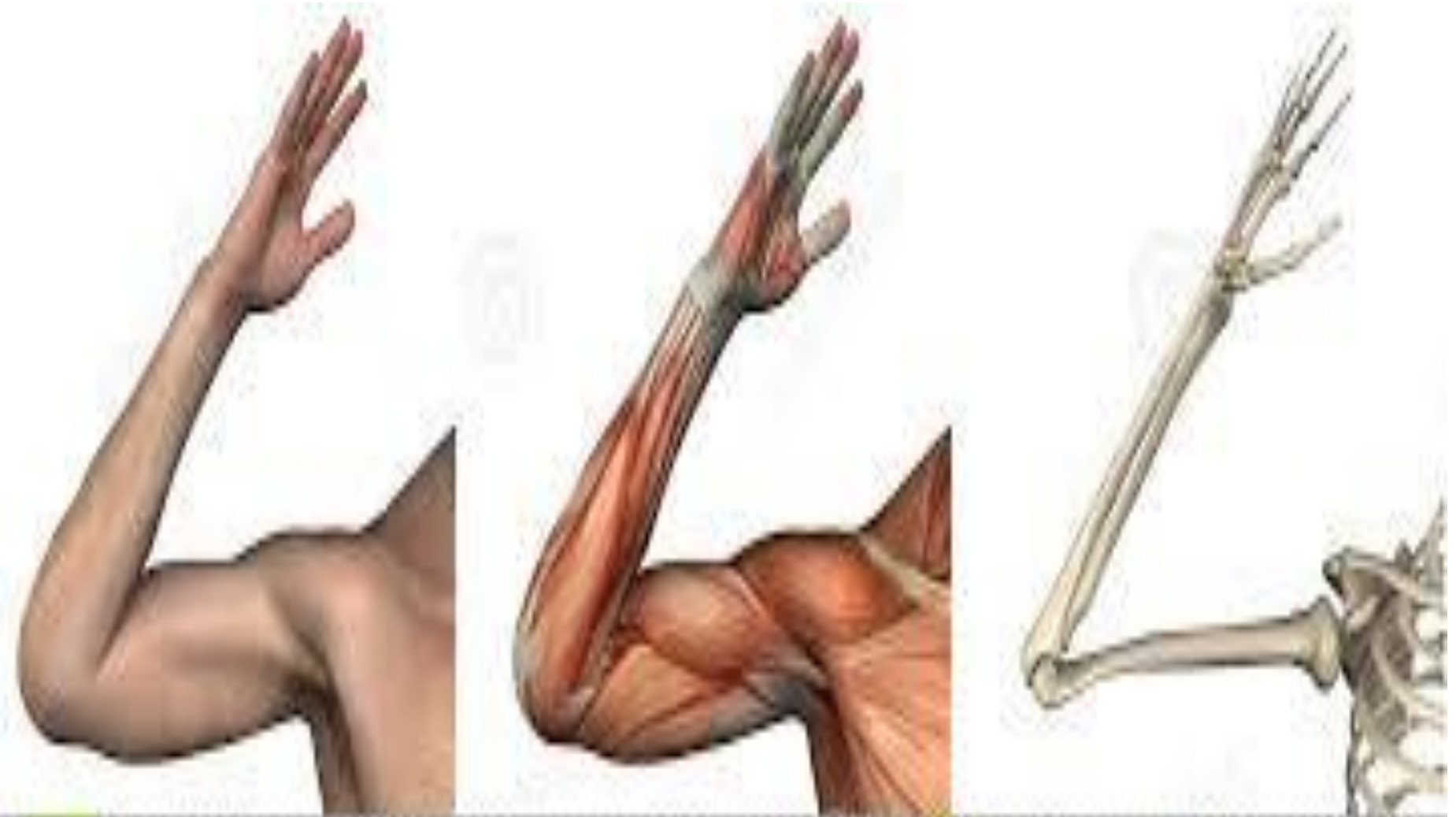

Les muscles du bras

Plan:

Introduction

Description

a. La loge antérieure.

b. La loge postérieure.

conclusion

Les muscles du bras

1. Introduction:

- le bras est divisé en 2 groupes musculaires antérieure et postérieure par les septum intermusculaires médial et latéral.
- Ces 2 groupes sont entourés par le fascia brachial .
- La loge antérieure: pour les M fléchisseurs.
- La loge postérieure: pour le M extenseur.

Les muscles du bras



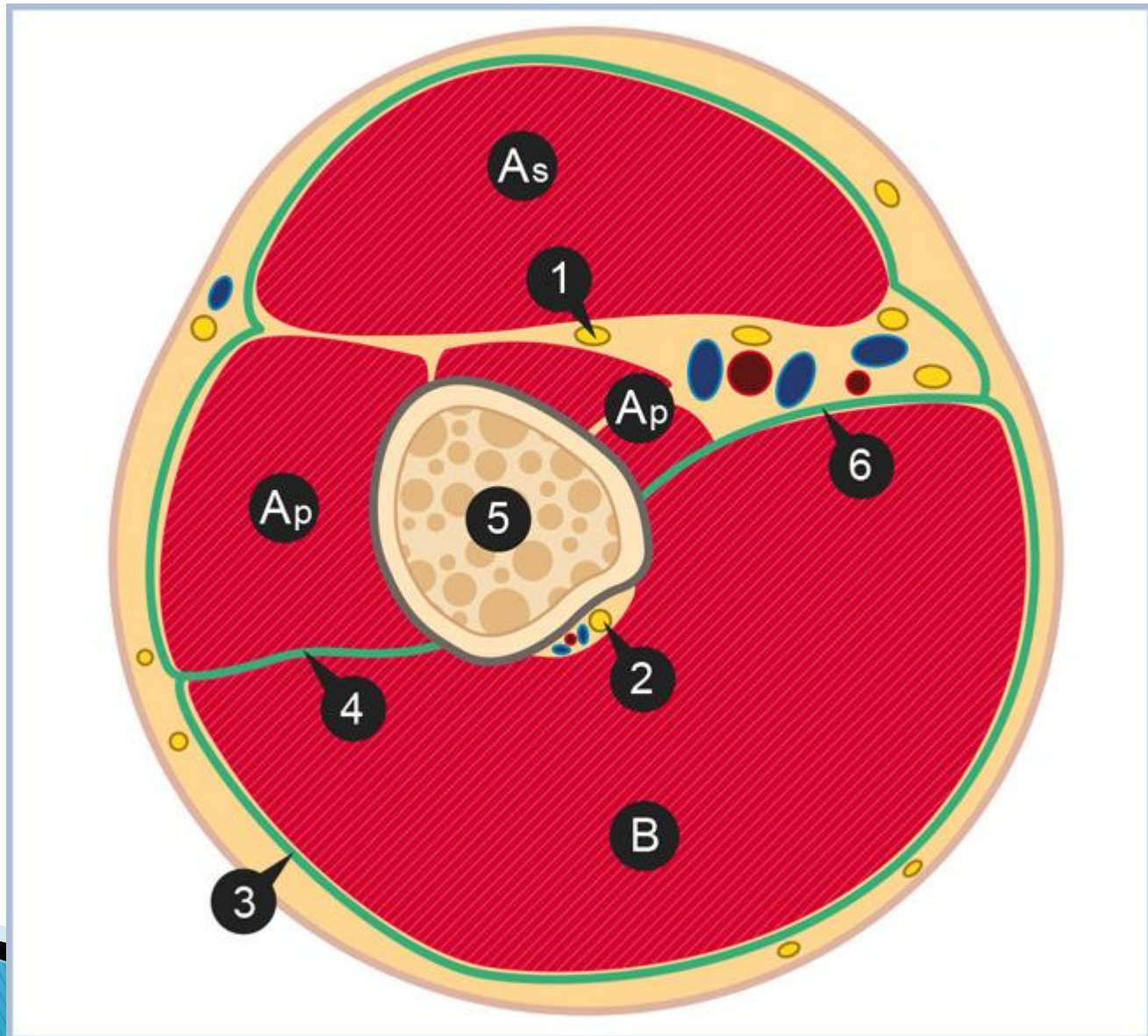

Les muscles du bras



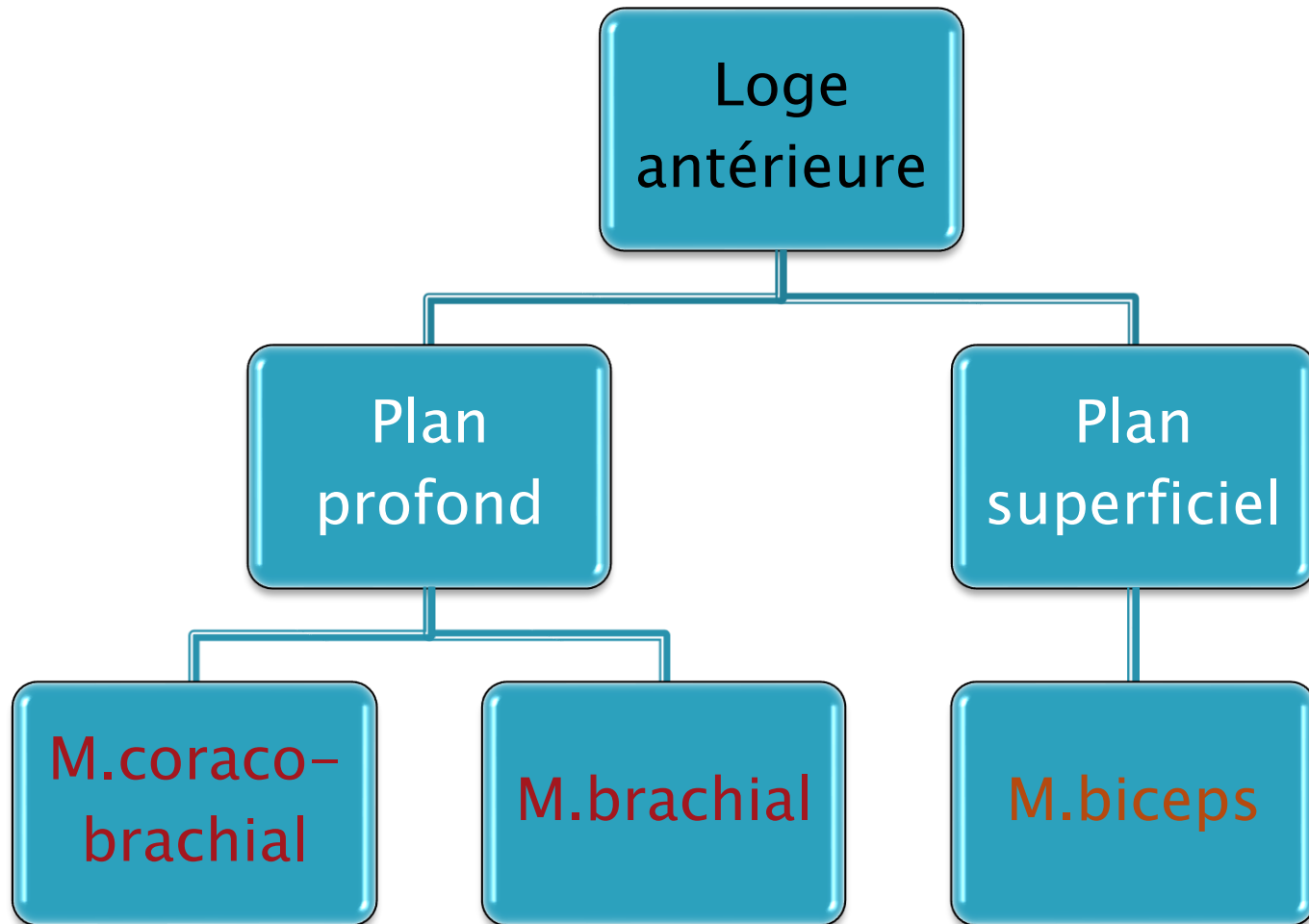

Les muscles du bras

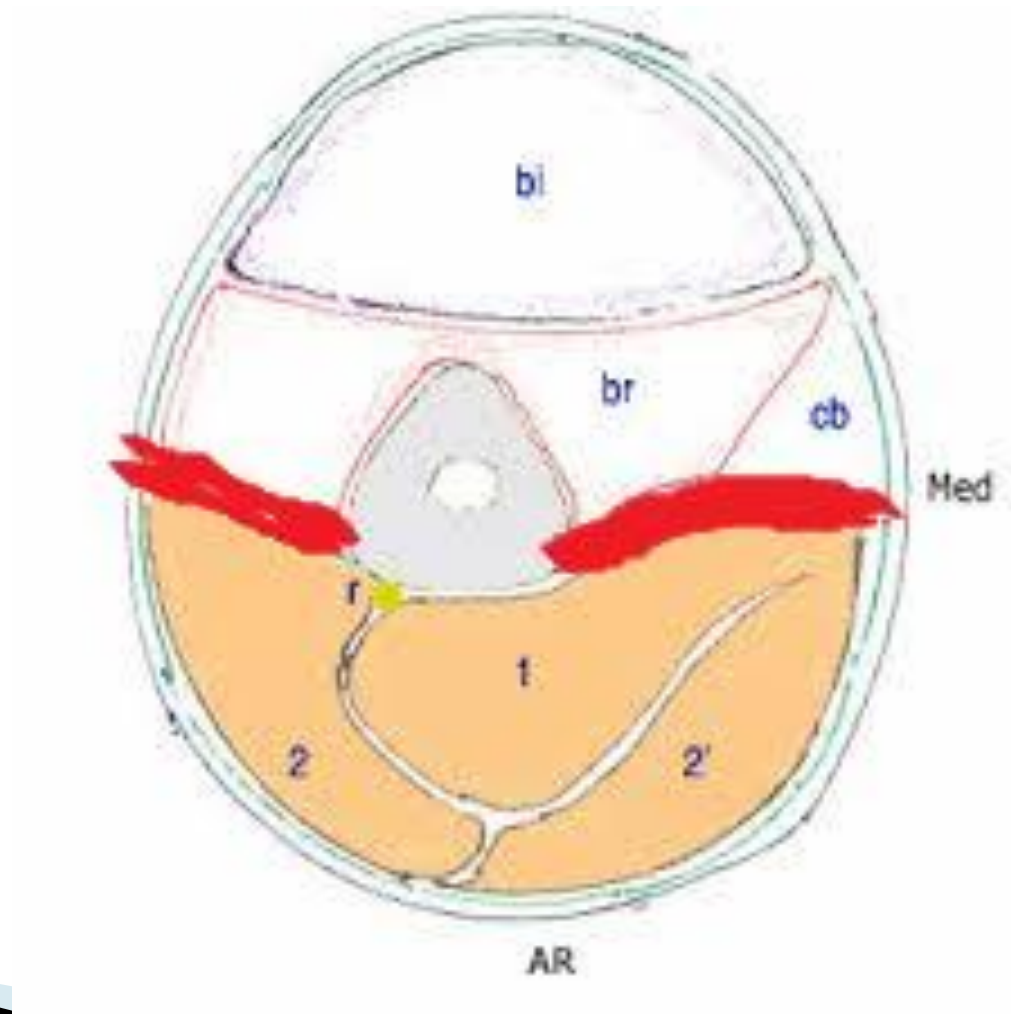

Les muscles du bras



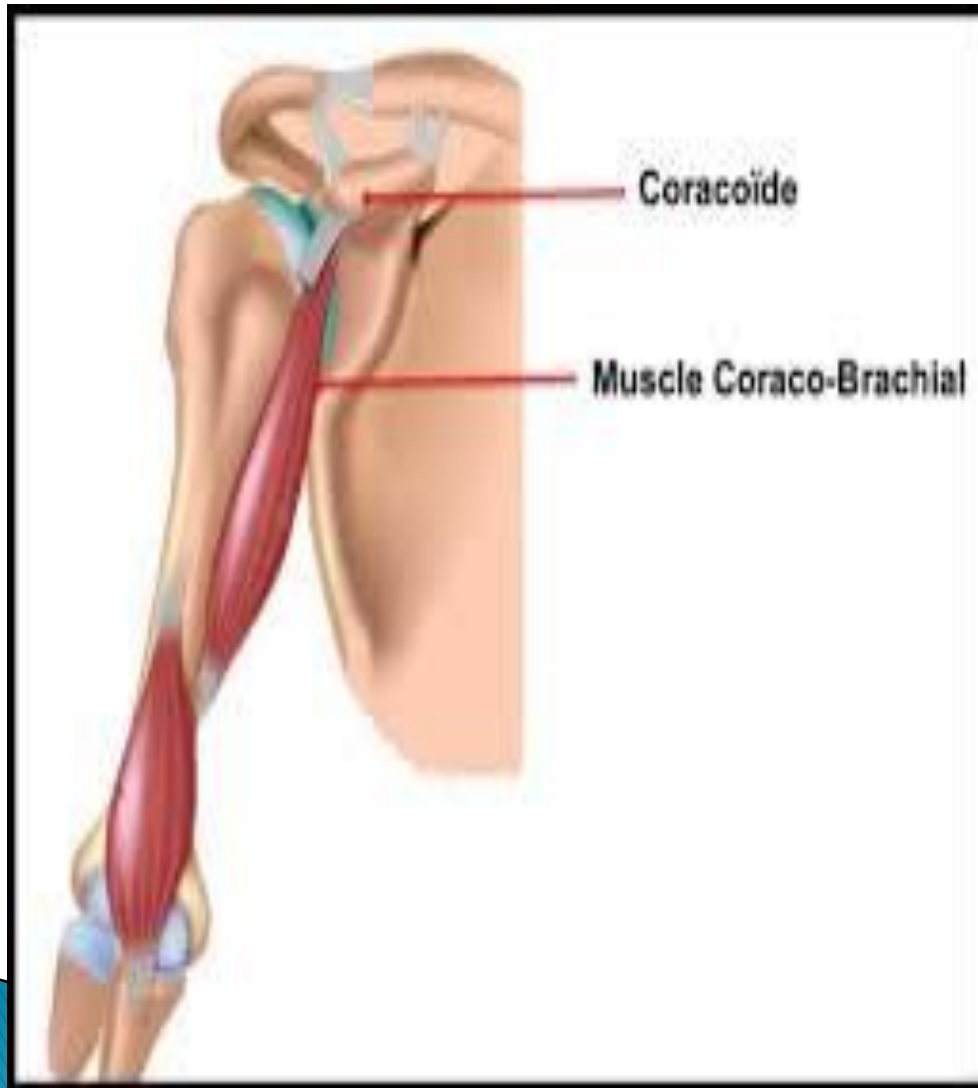

Plan
profond

Les muscles du bras



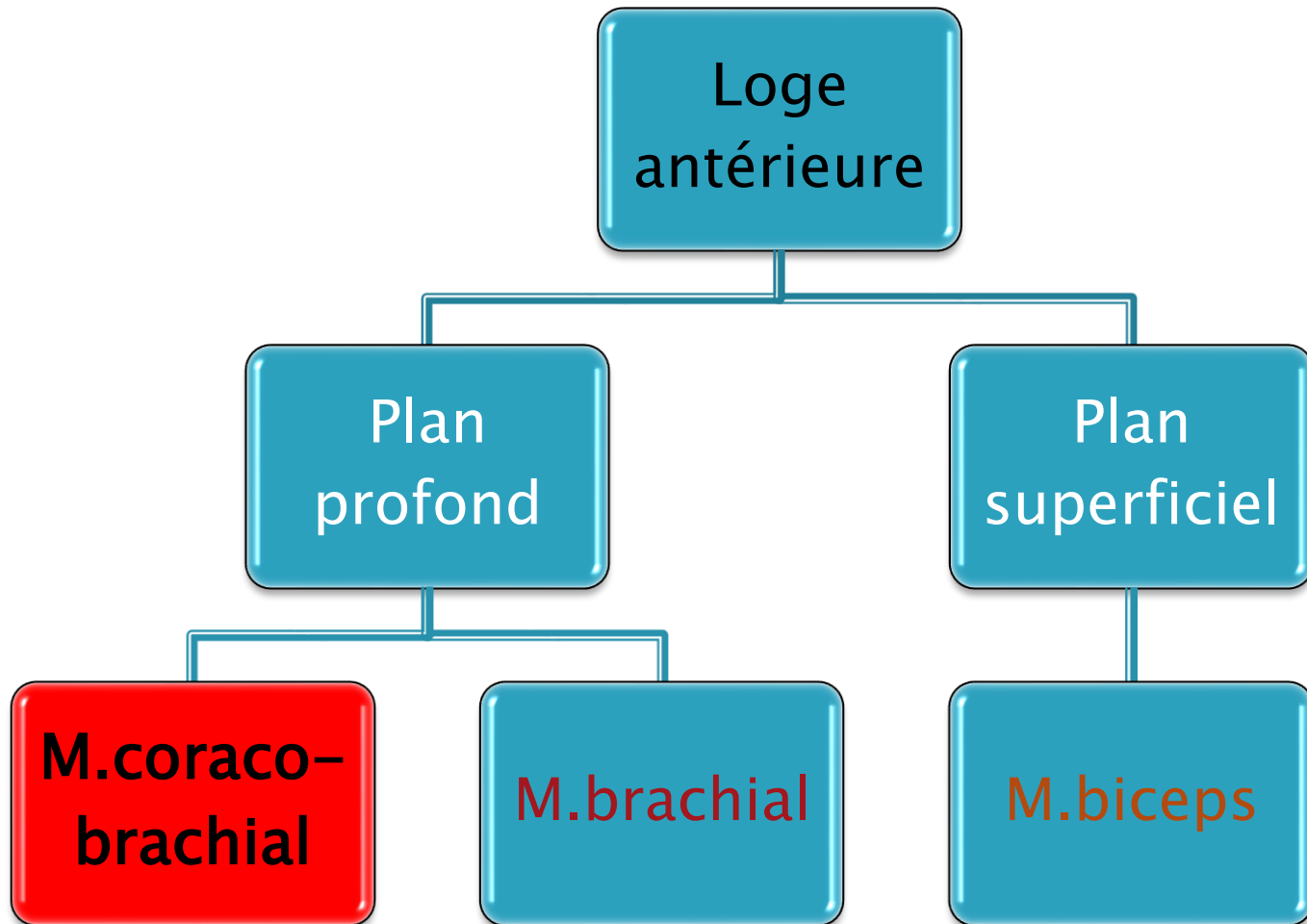

Les muscles du bras

le muscle coraco-brachial:



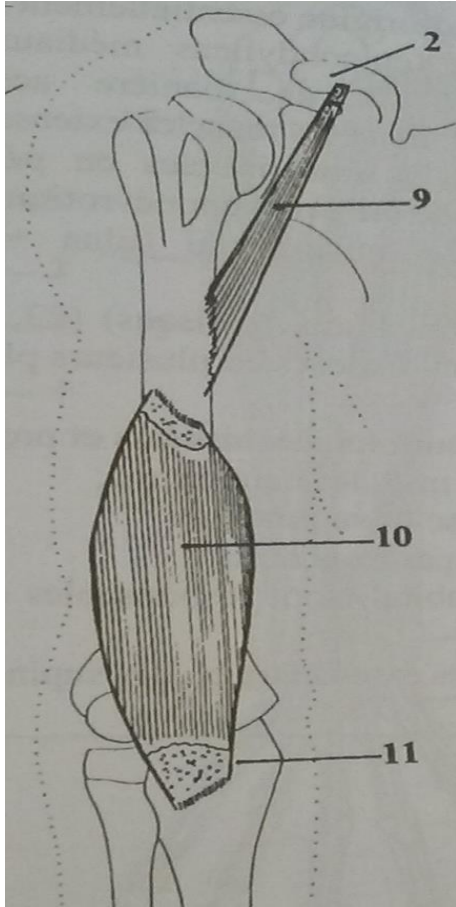

<u>Origine</u> :	•apex du processus coracoïde de la scapula.
<u>Terminaison</u> :	•face médiale de l'humerus.
<u>Innervation</u> :	•N musculo-cutané.
<u>Action</u> :	•Adducteur et fléchisseur du bras.

Les muscles du bras



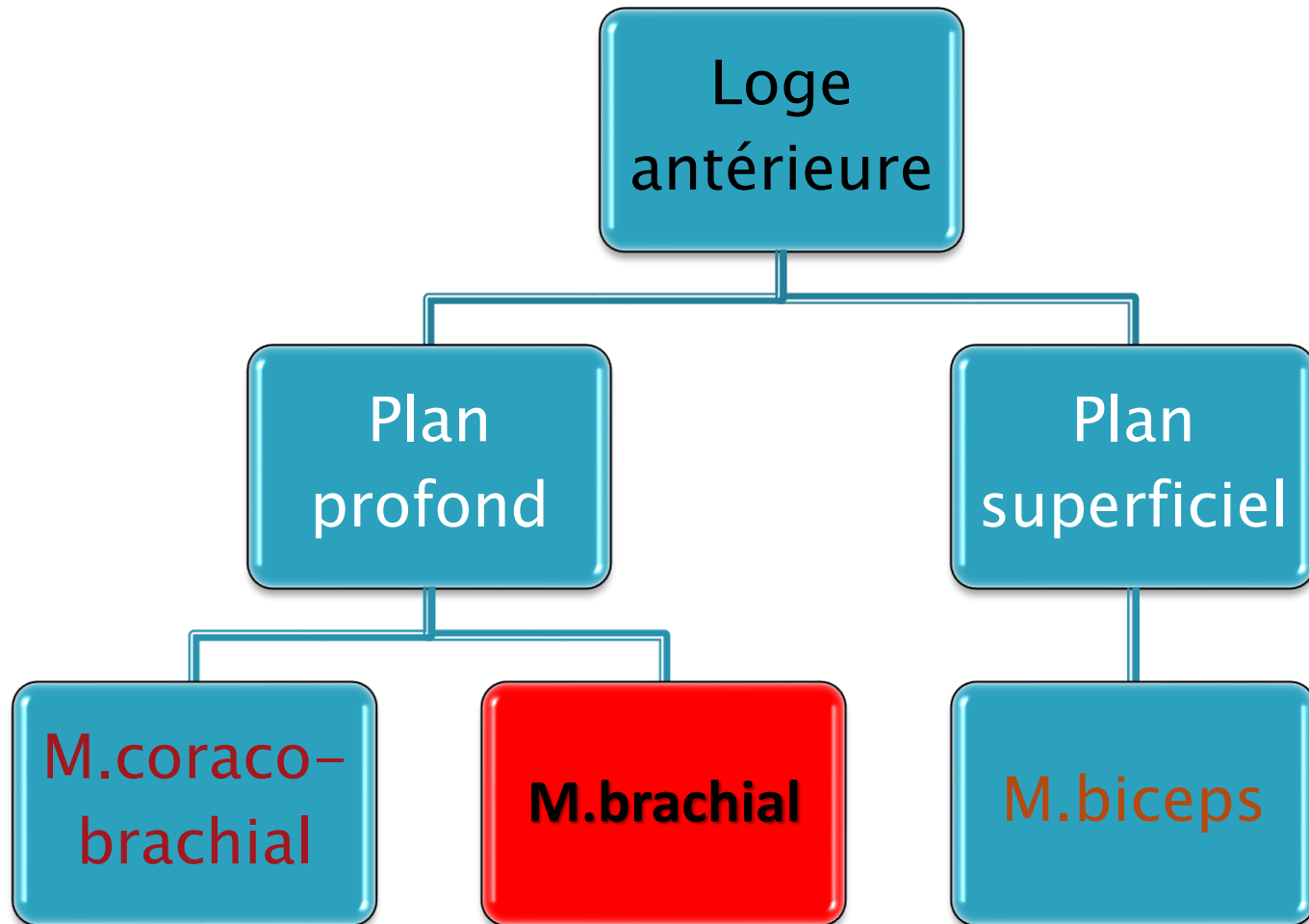

Les muscles du bras

le muscle brachial:



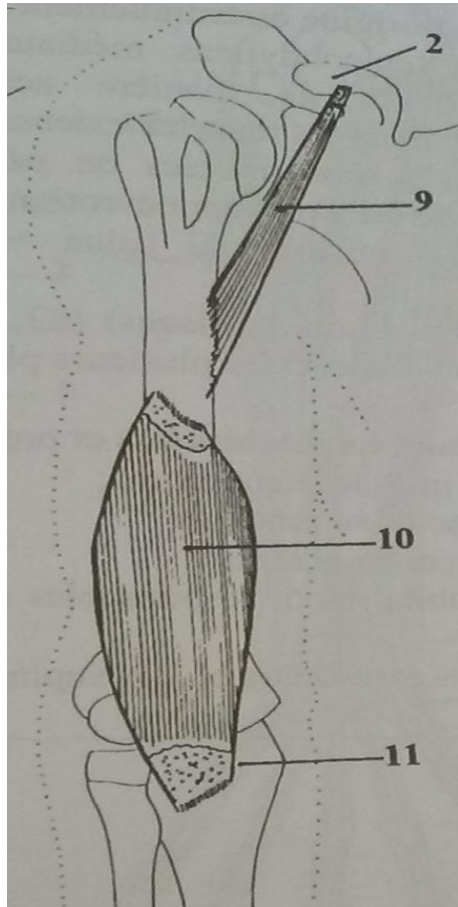

<u>Origine</u> :	• $\frac{1}{2}$ inf des faces médiale et latérale de l'humerus.
<u>Terminaison</u> :	• Face ant du processus coronoïde de l'ulna.
<u>Innervation</u> :	• N musculo-cutané.
<u>Action</u> :	• fléchisseur de l'avant bras sur le bras .

Les muscles du bras



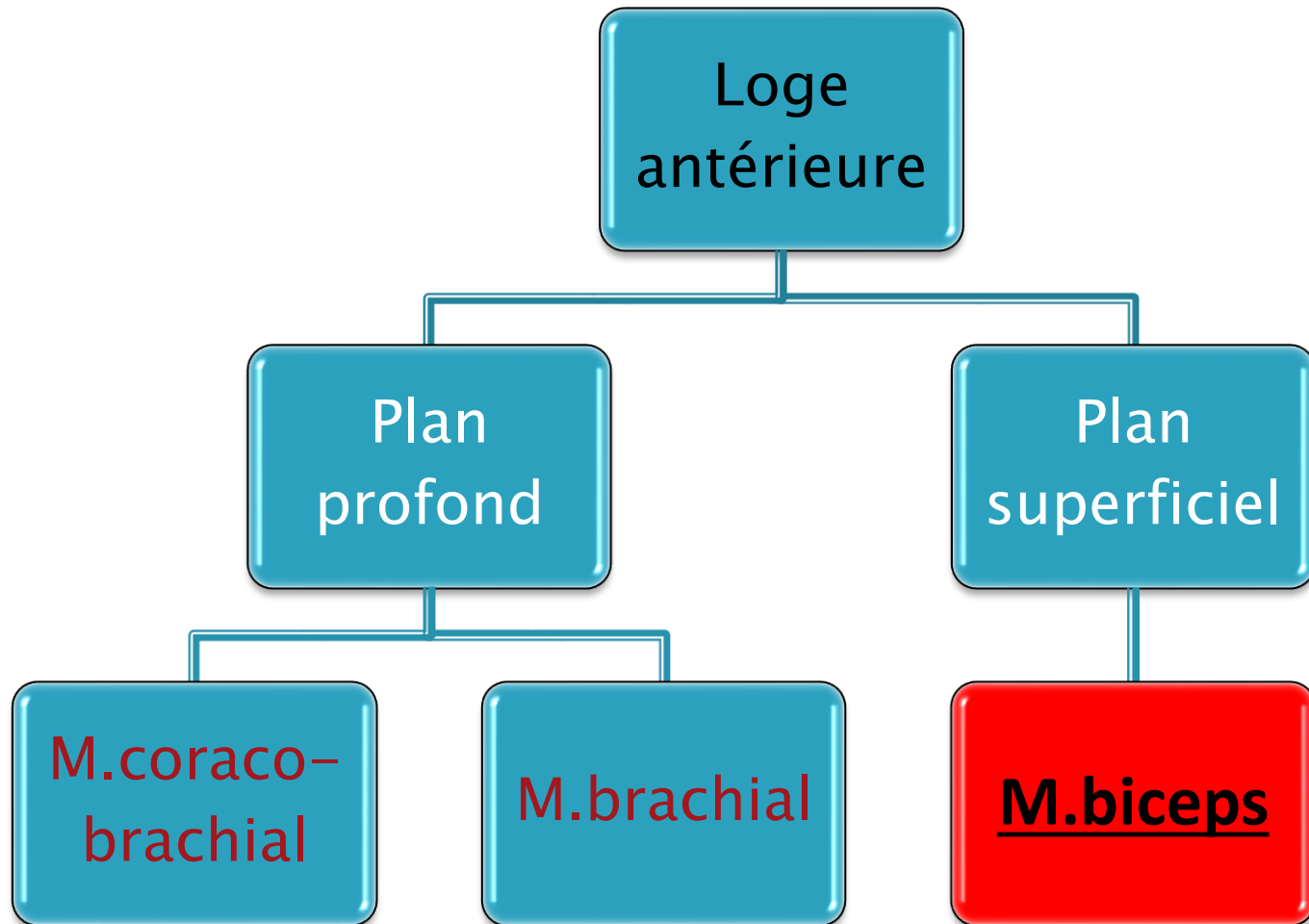

Les muscles du bras

le muscle biceps:



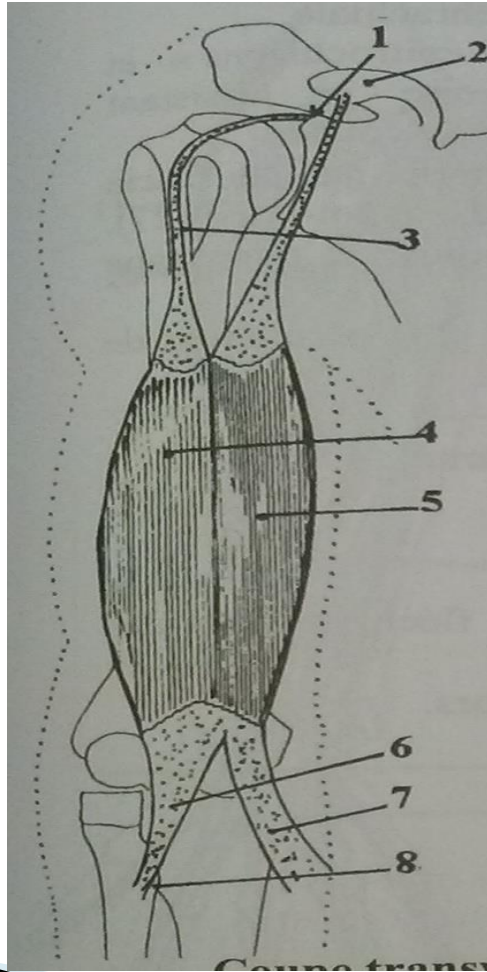

<u>Origine</u> :	•Processus coracoïde. •Tubercule supra glénoidal de la scapula.
<u>Terminaison</u> :	•Tubérosité bicipitale du radius.
<u>Innervation</u> :	•N musculo-cutané.
<u>Action</u> :	•fléchisseur de l'avant bras .

Les muscles du bras

la loge postérieure :



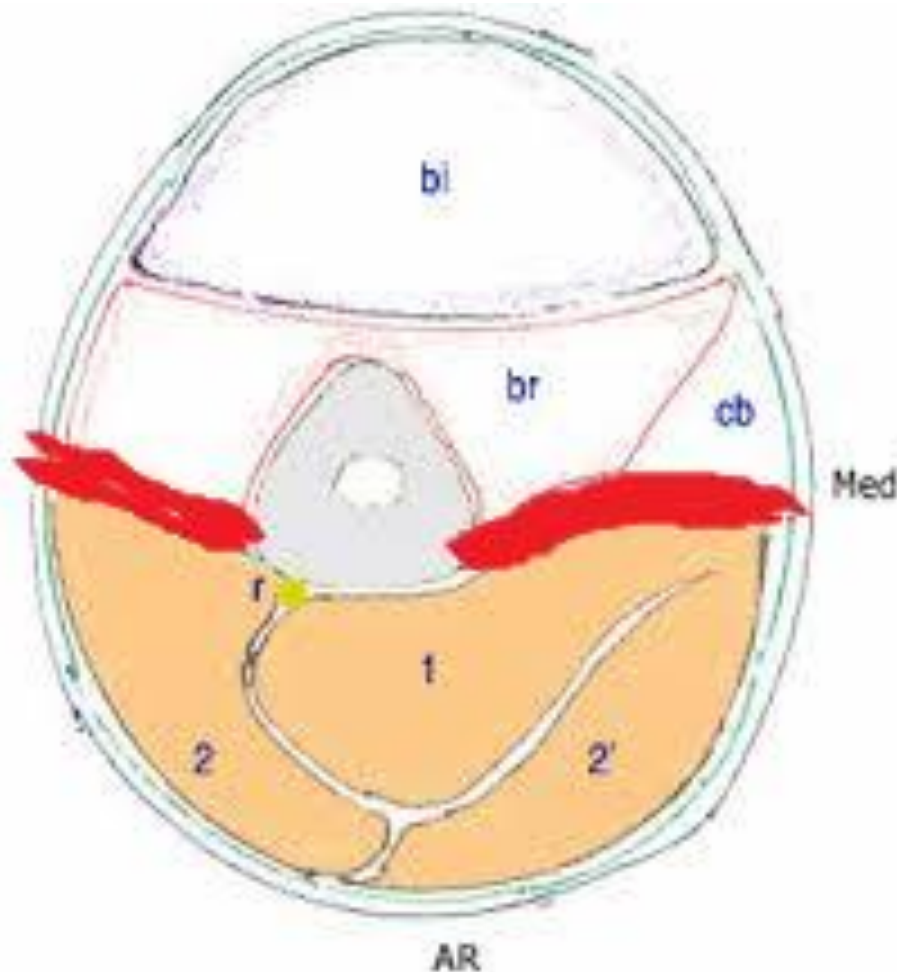

Les muscles du bras

le muscle triceps:



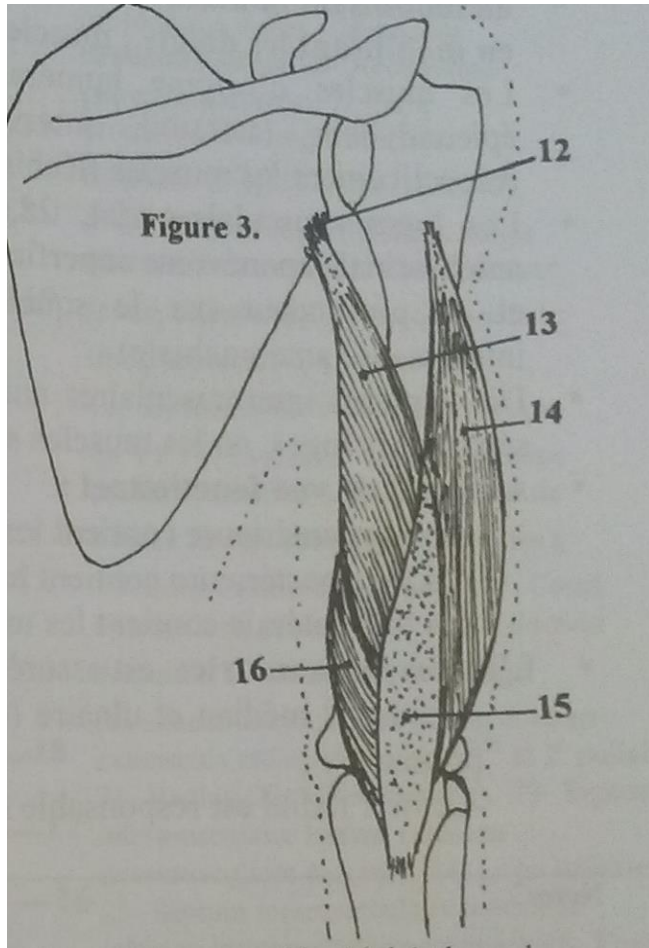

<u>Origine</u> :	•Chef long: tubercule infra-glénoidal. •Chef médial et latéral: face post de l'humérus.
<u>Terminaison</u> :	•L'olécrane (ulna)
<u>Innervation</u> :	•N radial.
<u>Action</u> :	•extenseur de l'avant bras .

Merci

